

*Reconstruction of oncologic defects*  
*реконструкция дефектов после*  
*онкологических операций*

*Mihails Timofejevs*  
*SIA "Brūču klīnika"*

*2010*

***И.А. 69 лет***

- ***Хроническая незаживающая рана  
левой голени (5 мес)***
- ***Dg: Ca planocellulare cutis cruris sin.  
(T3N2M0)***

*И.А. 69 лет*



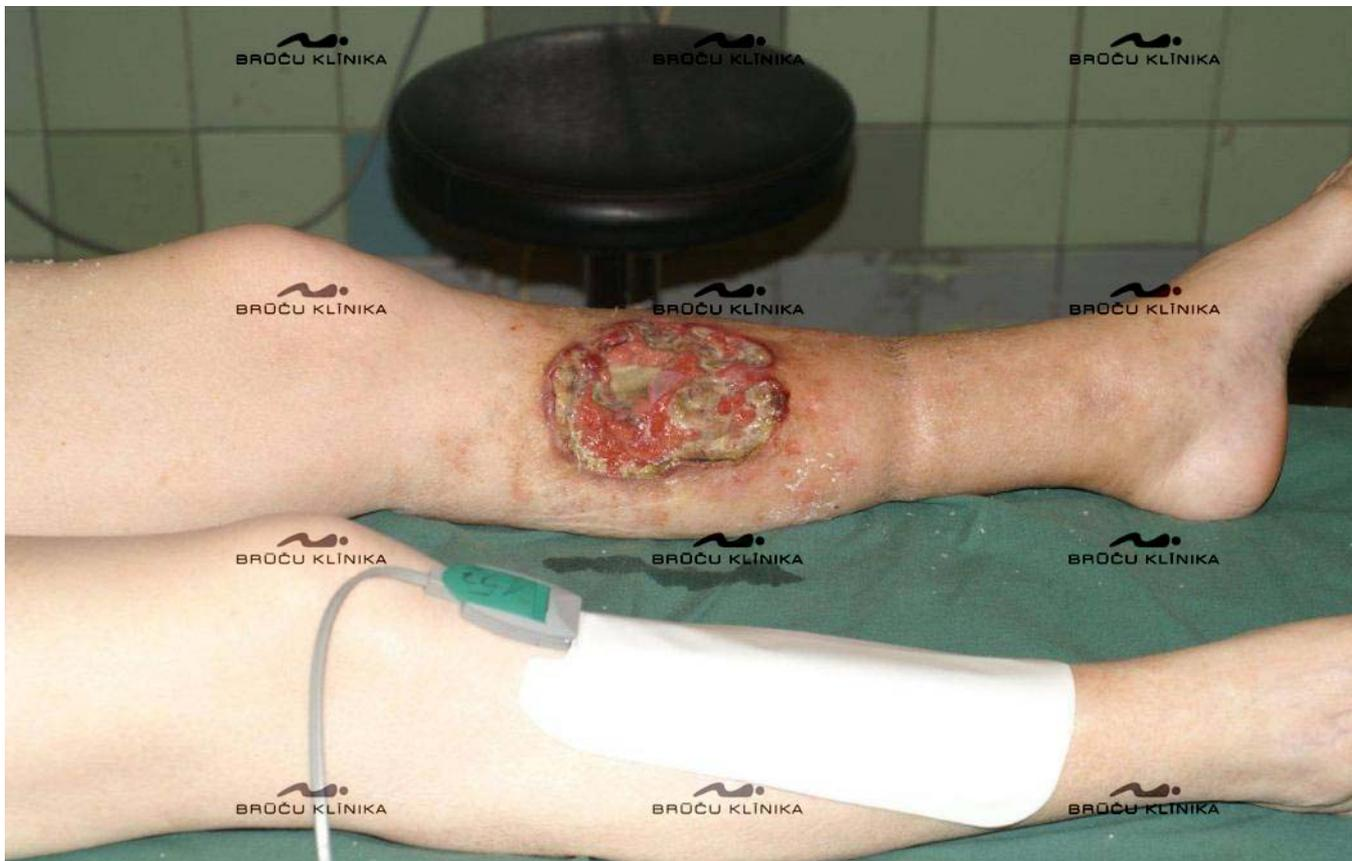

# *Операция – эксцизия+укрывание дефекта мышечным лоскутом и АДП*



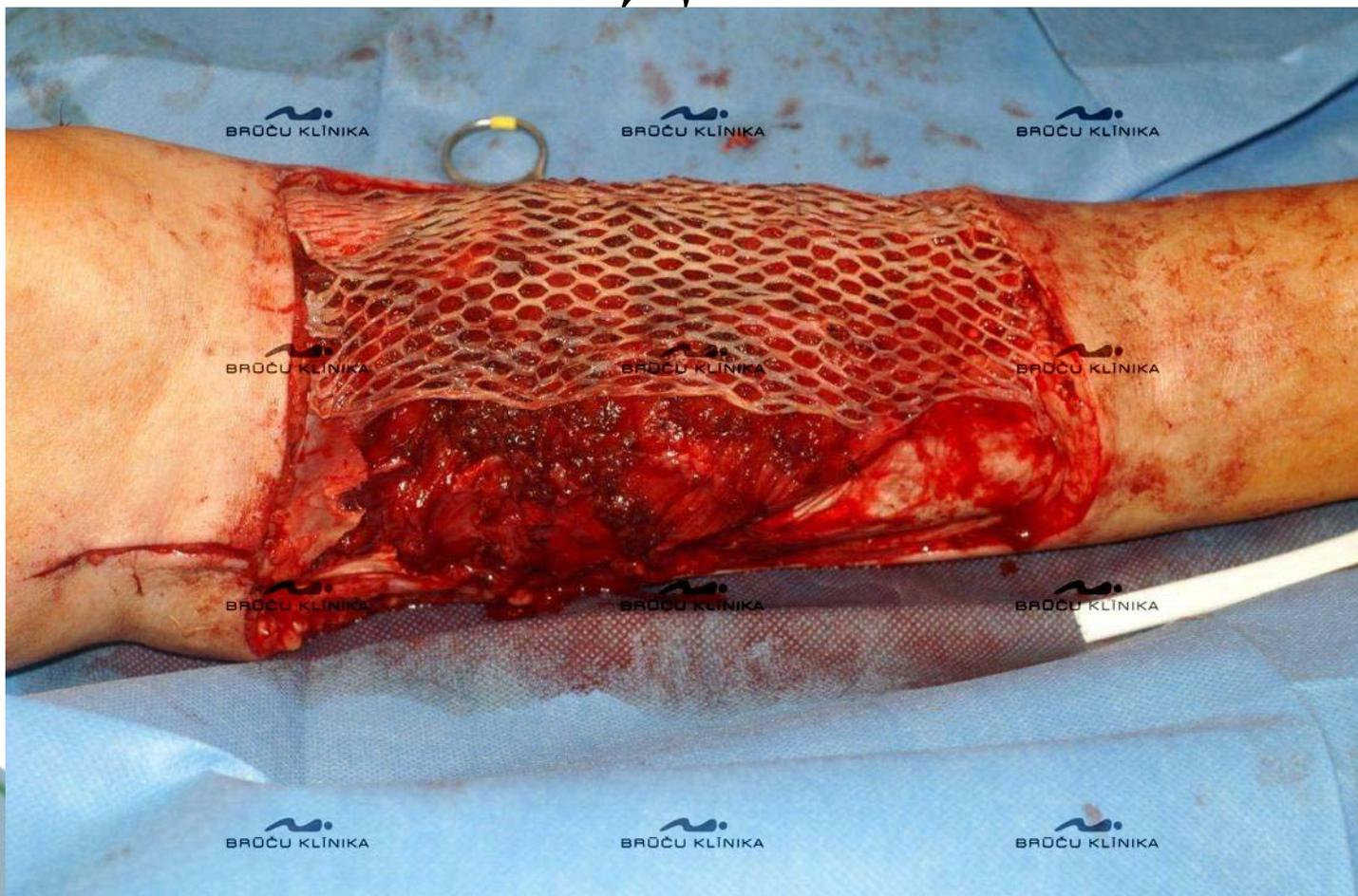

# *2 недели после операции*



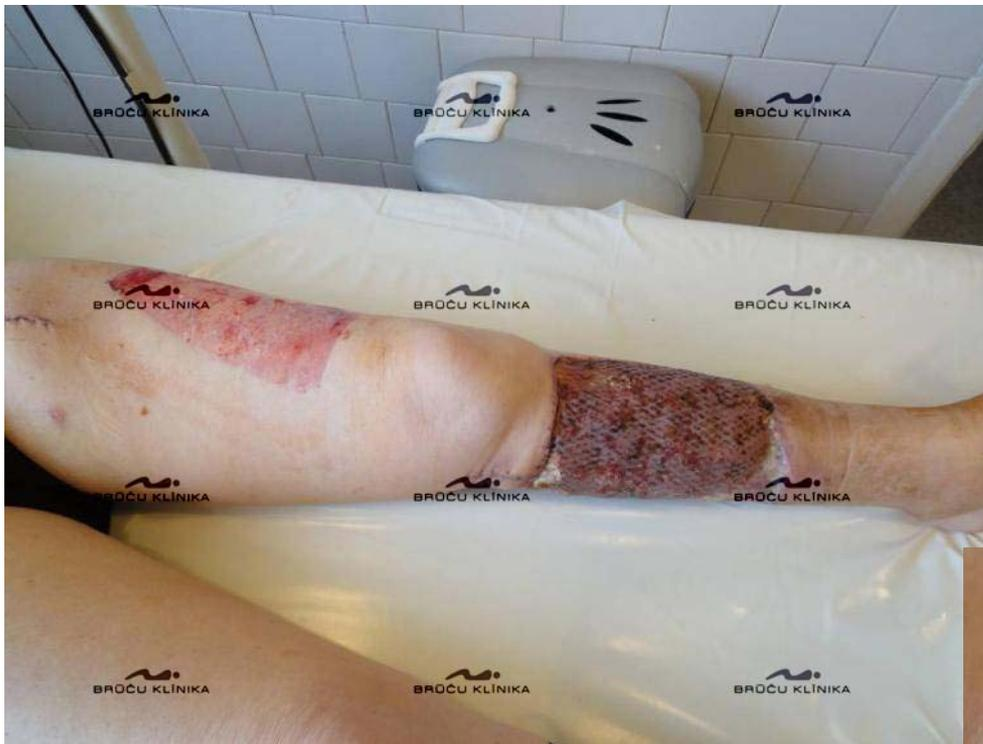

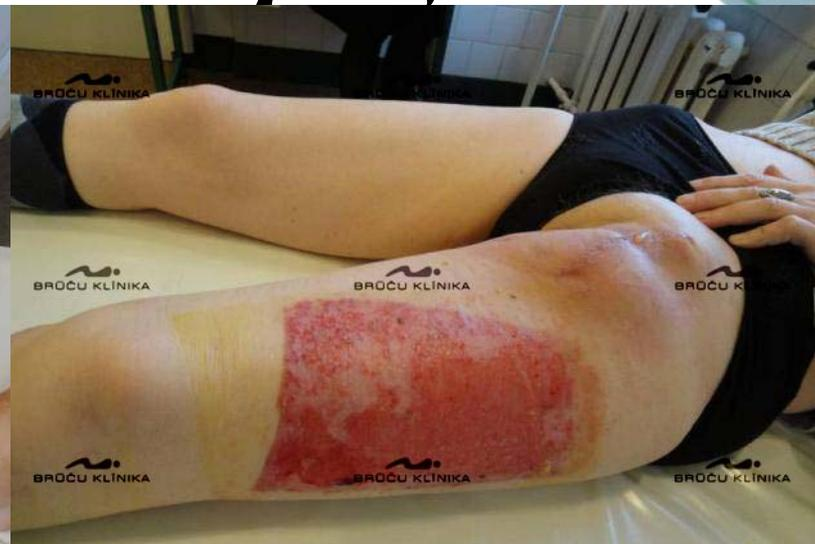

## ***И.М. 40 лет***

- ***Dg: Ca vulvae T<sub>2</sub>N<sub>0</sub>M<sub>0</sub>***
- ***Проведена операция – радикальная вульвэктомия и двусторонняя парааилакальная лимфаденэктомия.***
- ***Послеоперационный период осложнился нагноением раны, несостоятельностью швов в паховых областях и в промежности.***

# *И.М. 40 лет*



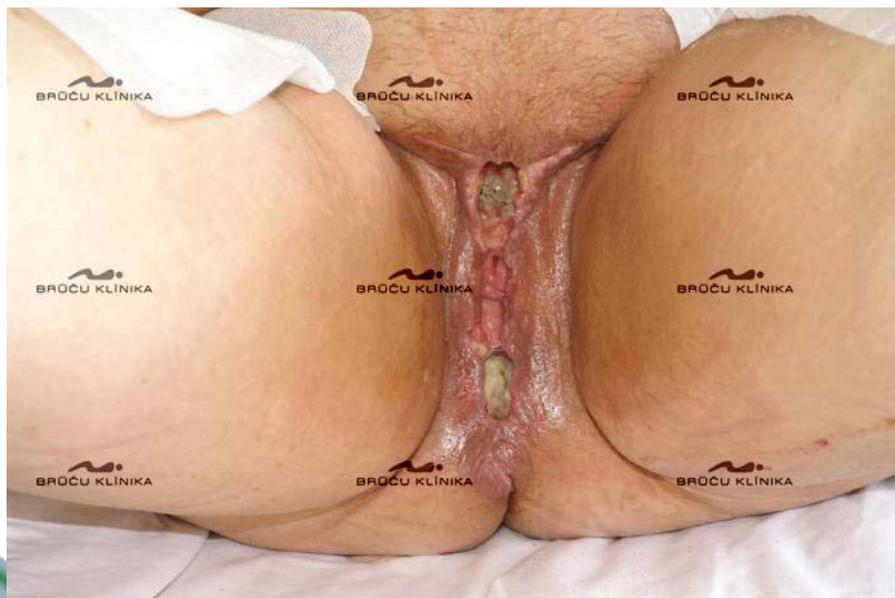

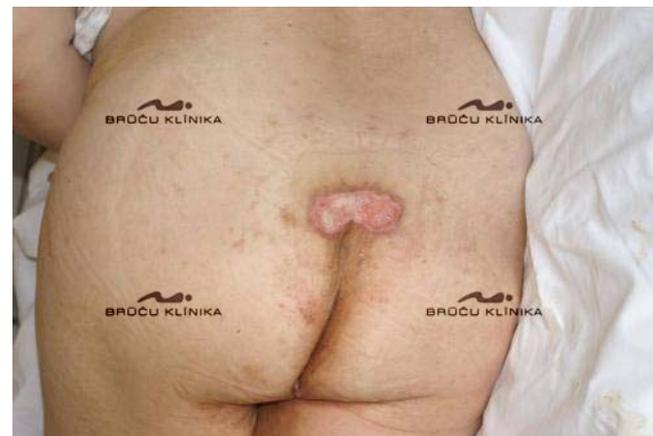

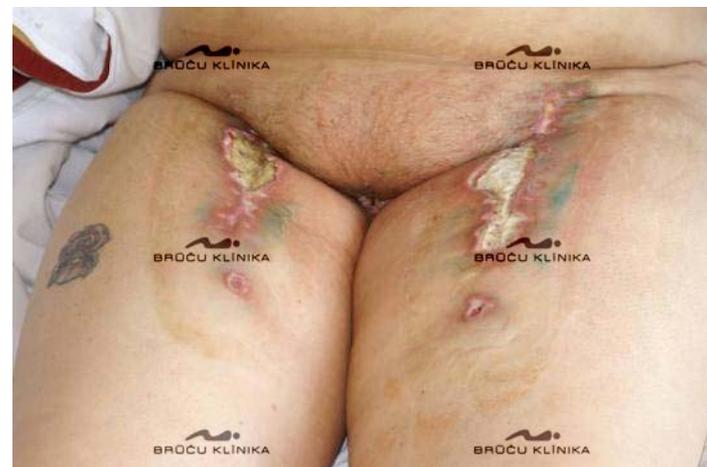

# *Операция – некрэктомия бедренных ран и промежности.*



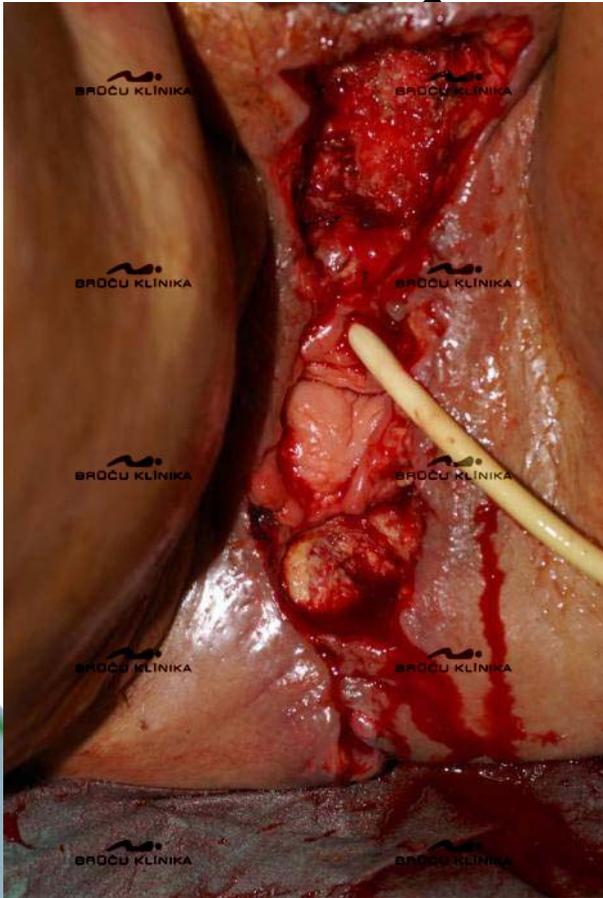

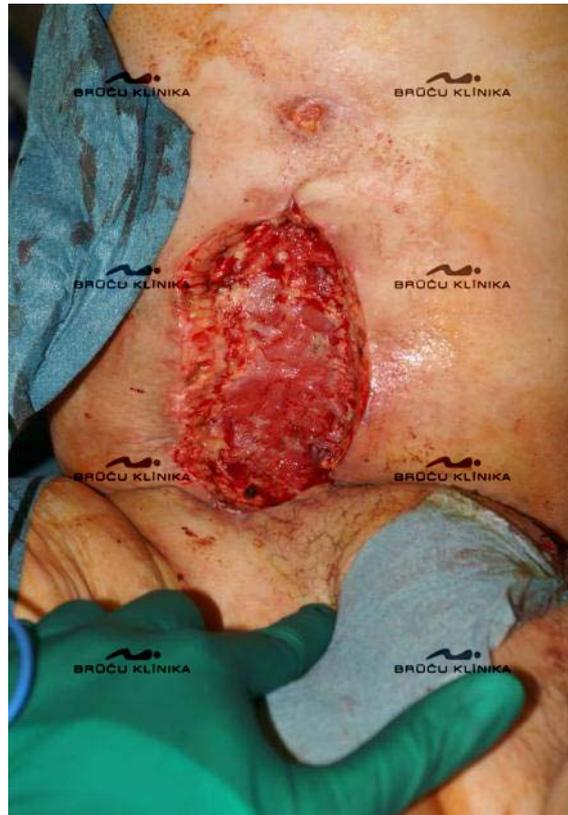

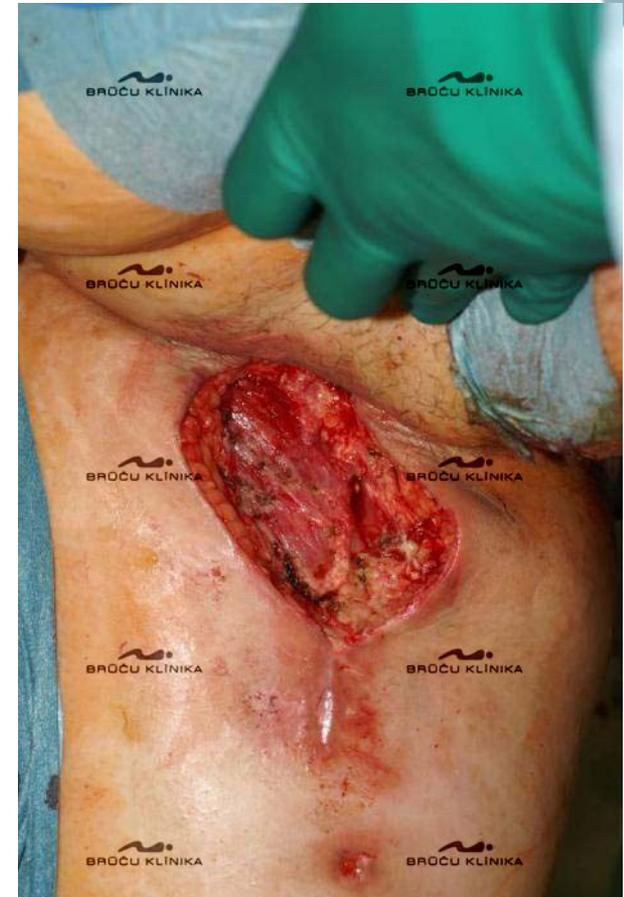

# *NPWT (вакуумная терапия)*



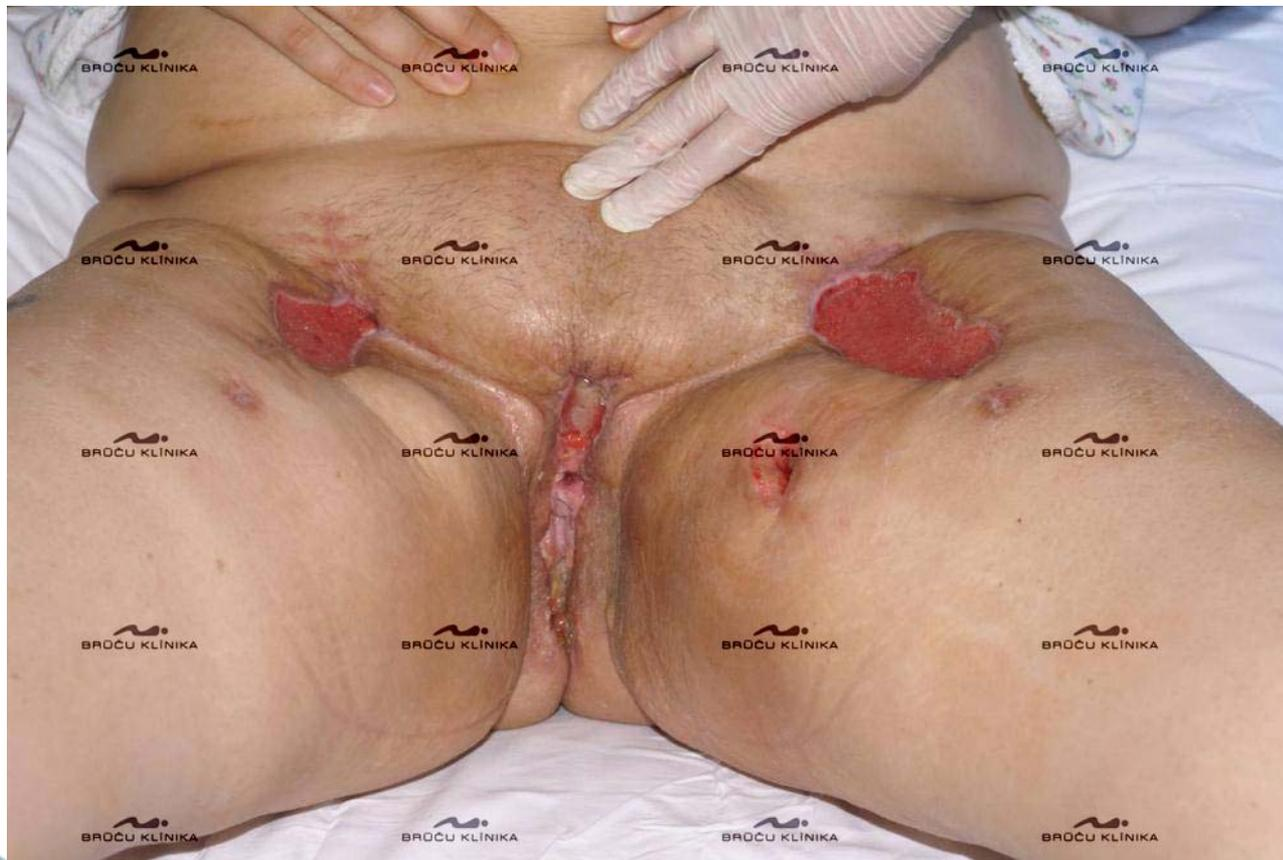

# *аутодермопластика*



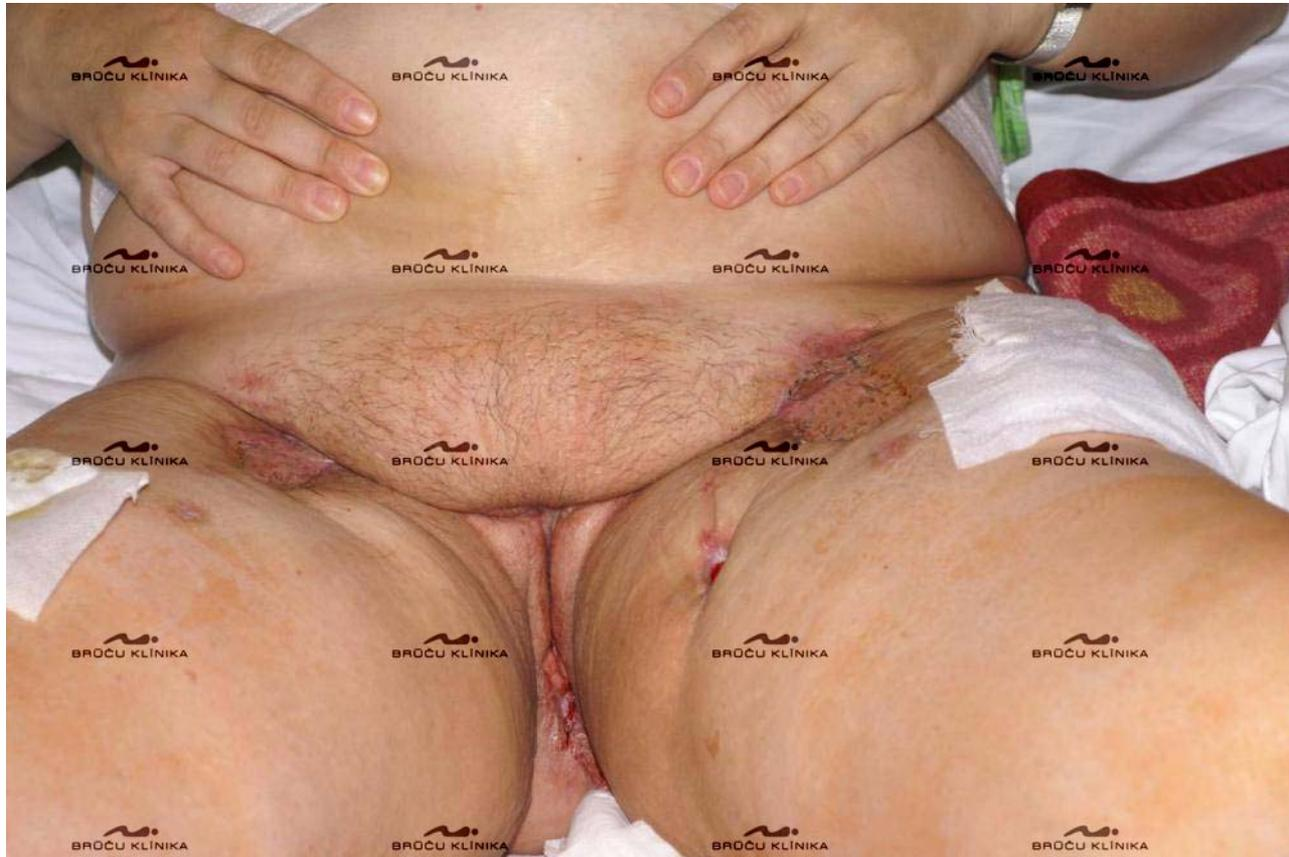

# День выписки





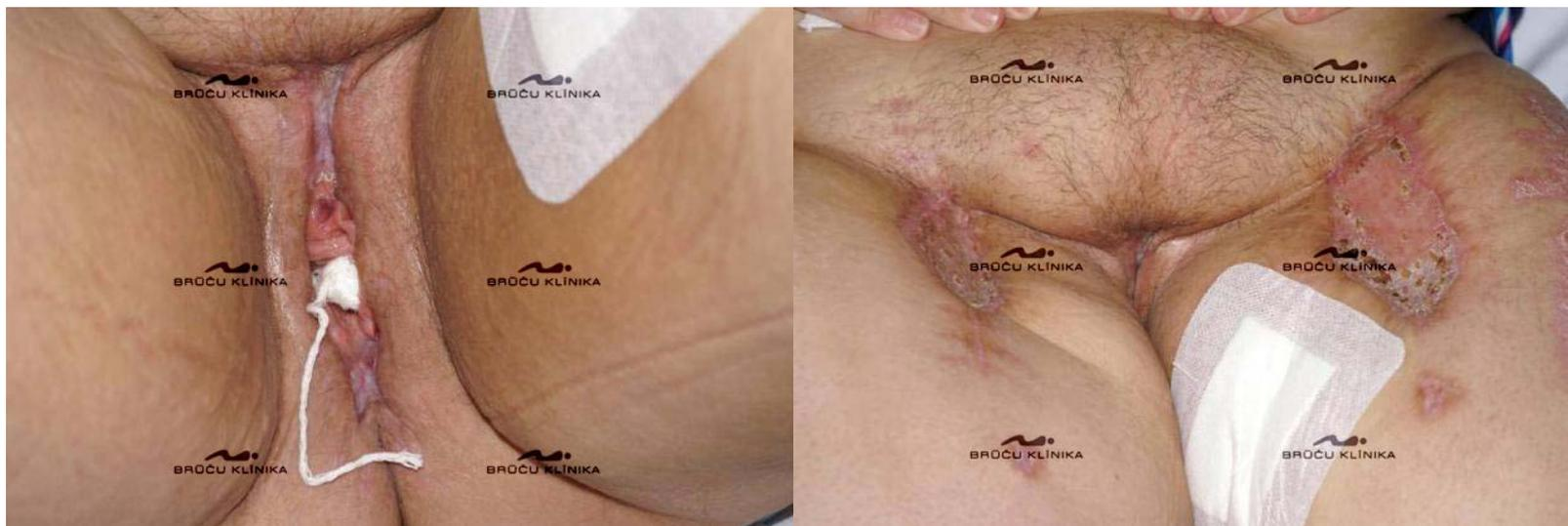

## ***В.С. 59 лет***

- ***Dg: Ca cutis planocellulare reg. cruris sin T<sub>2</sub>N<sub>0</sub>M<sub>0</sub> (2007.г.) + Diabetes Mellitus***
- ***Лучевая терапия 59 Gy (2008.г.)***
- ***Открытая незаживающая рана с хроническим остеомиелитом (радиационный остеонекроз)***

***05.10.2009.***



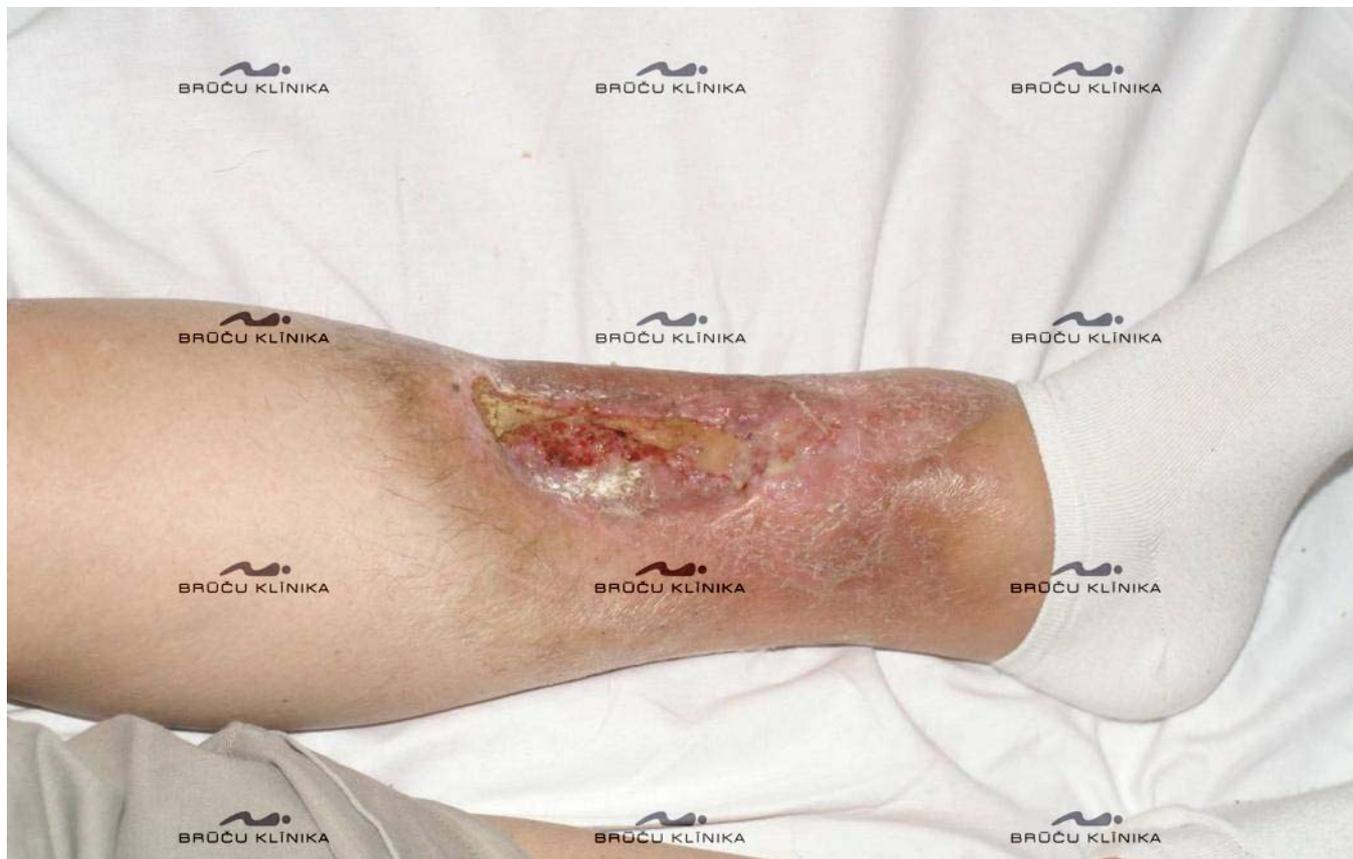

*05.10.2009.*



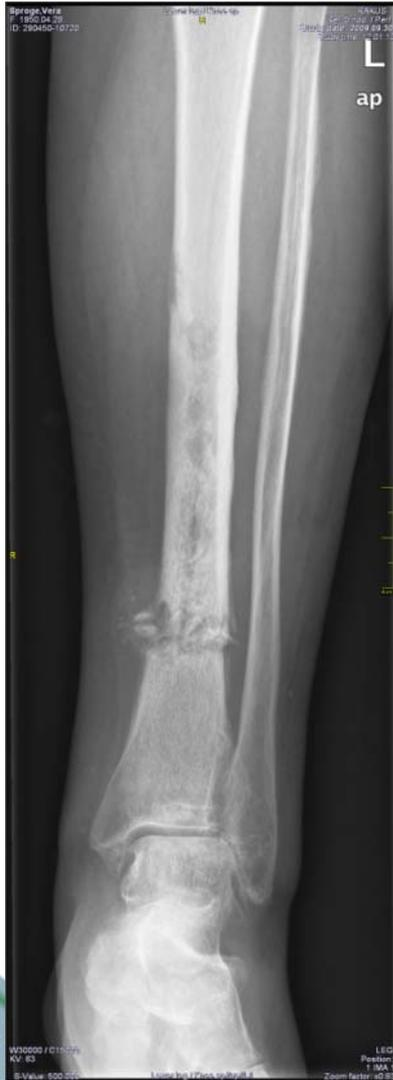

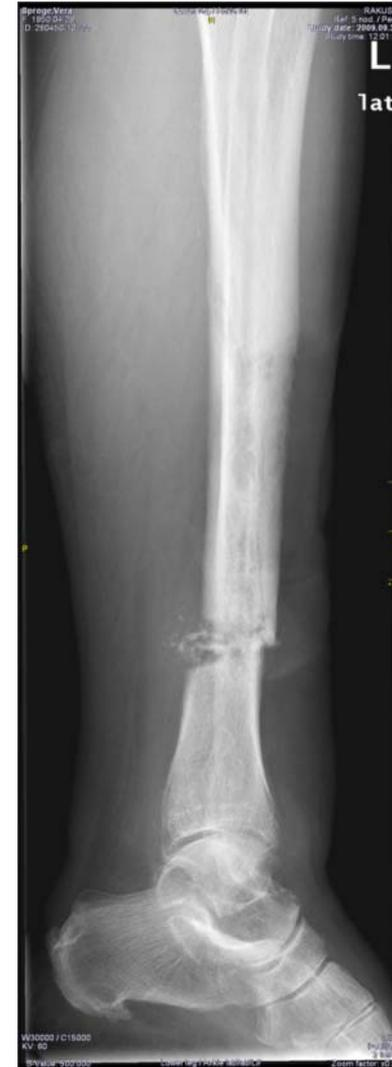

***06.10.2009. – некрэктомия, резекция  
кости, аппарат наружной фиксации***



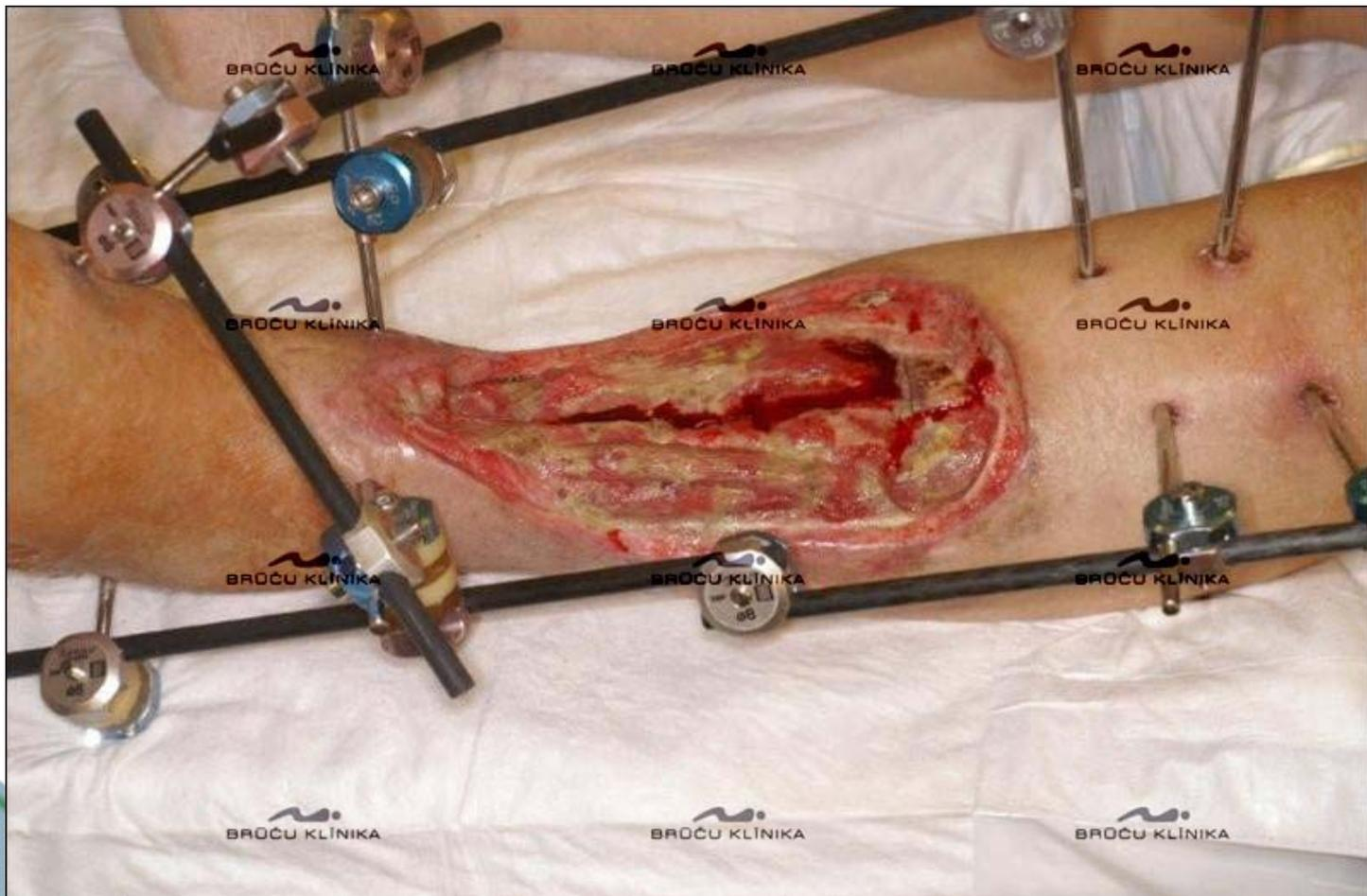

# *19.10.2009. – 2-я операция – донорское место*



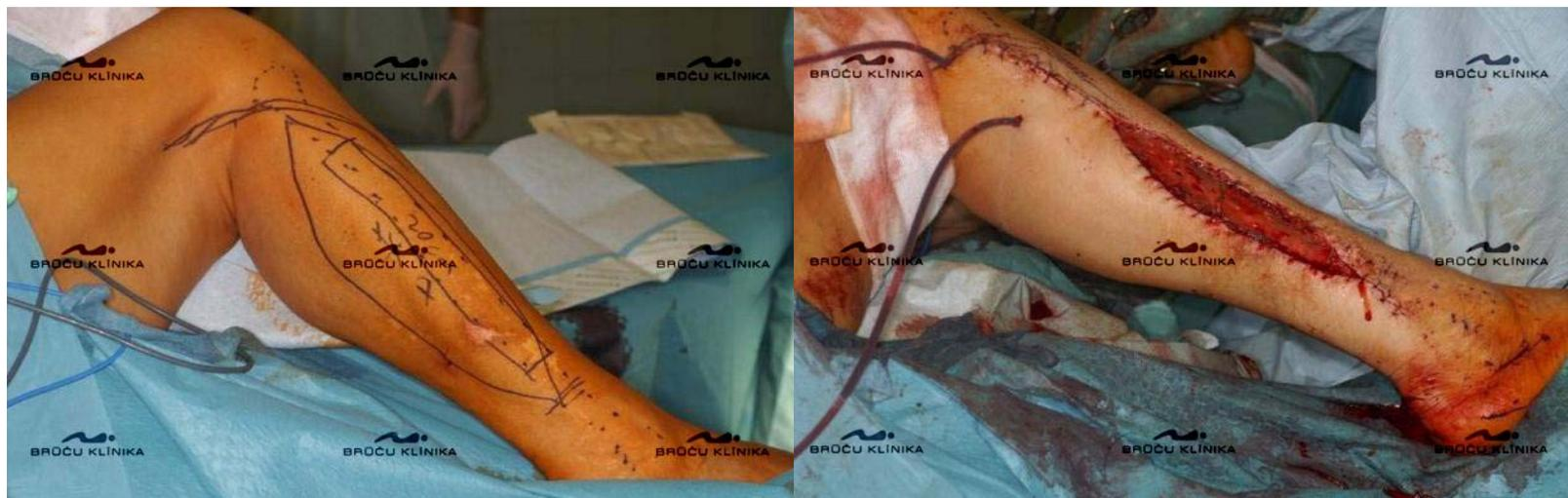

# *19.10.2009. – 2-я операция – лоскут*



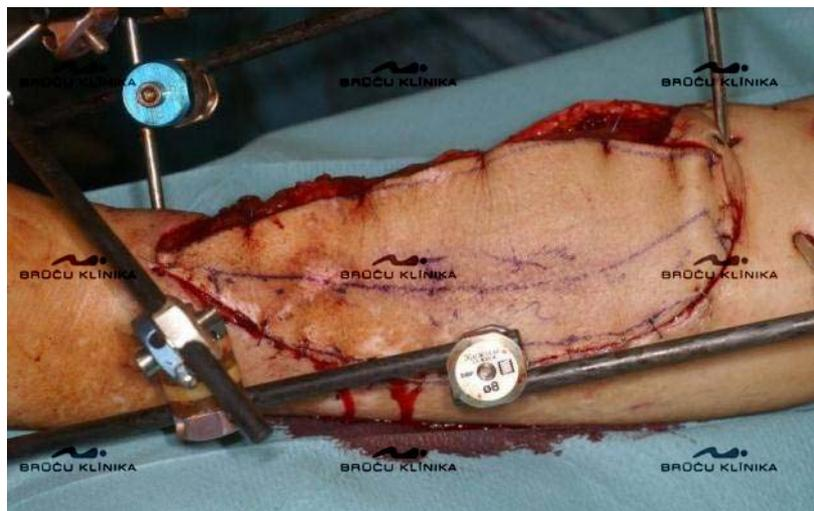

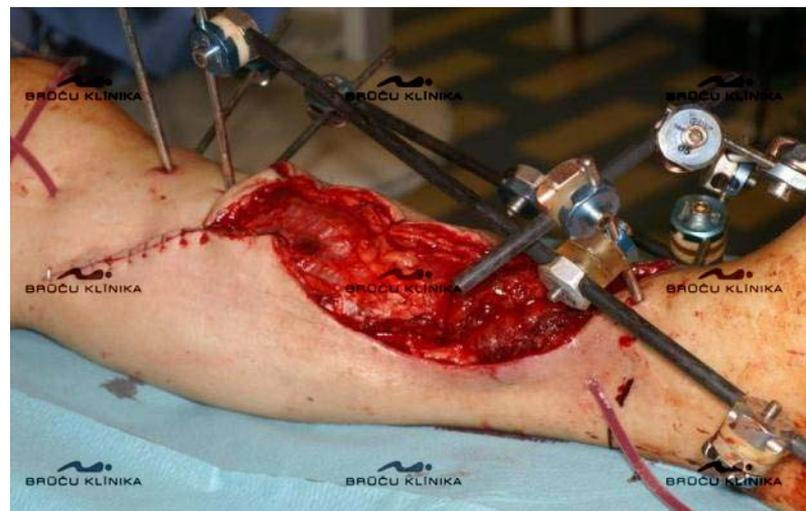

***Rtg-gr. 03.11.2009.***



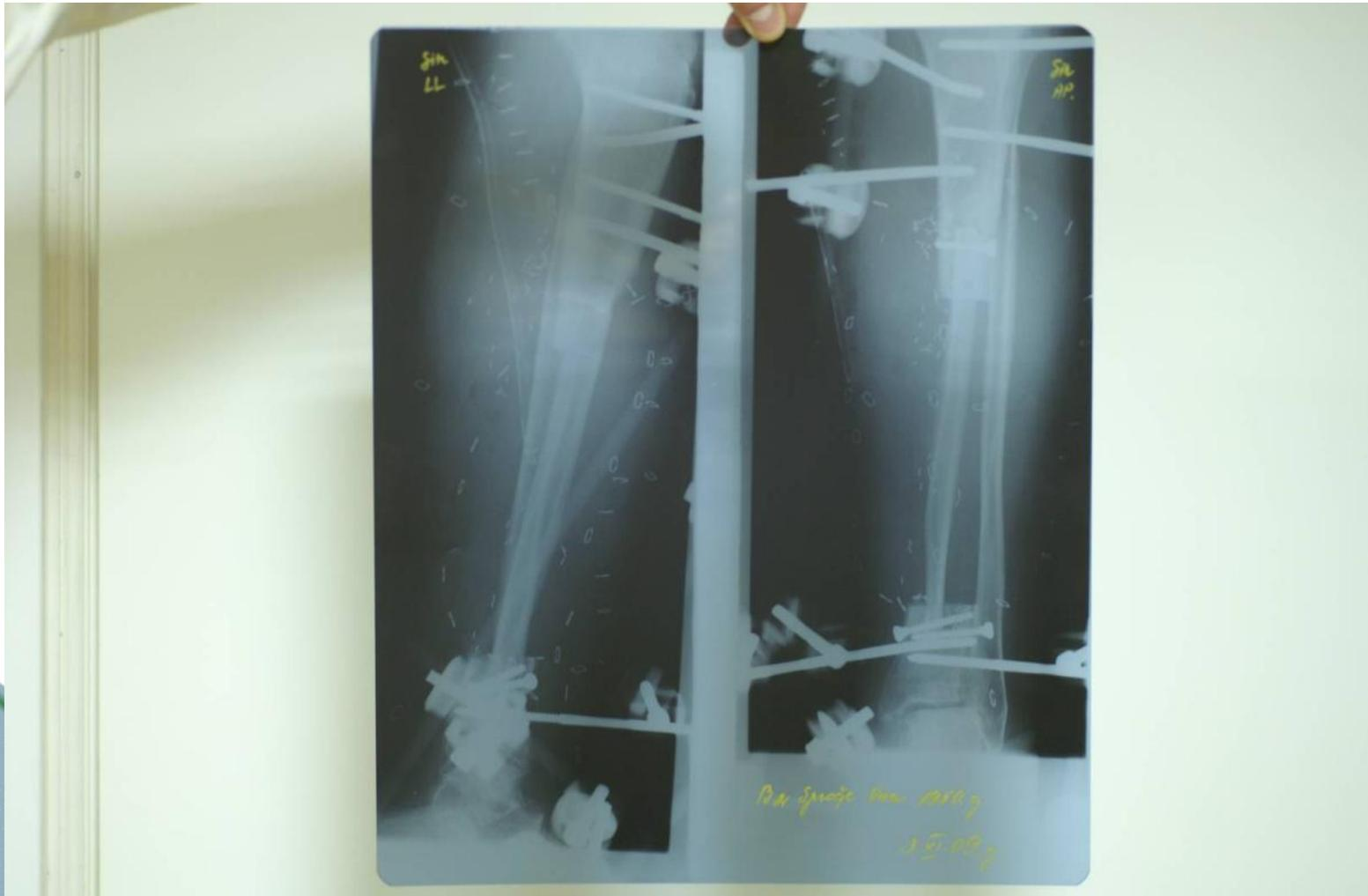

*09.11.2009.*



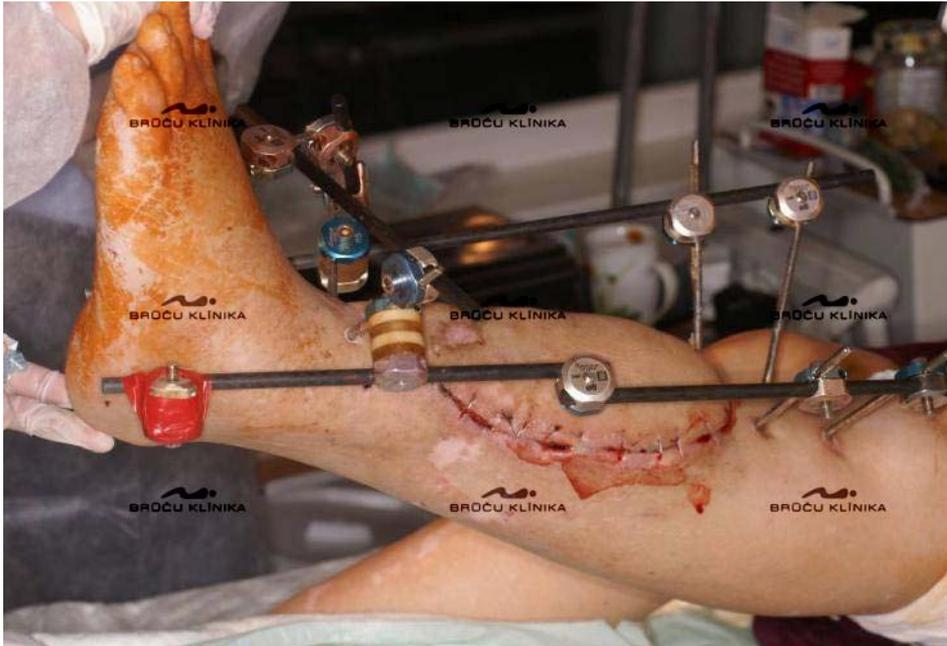

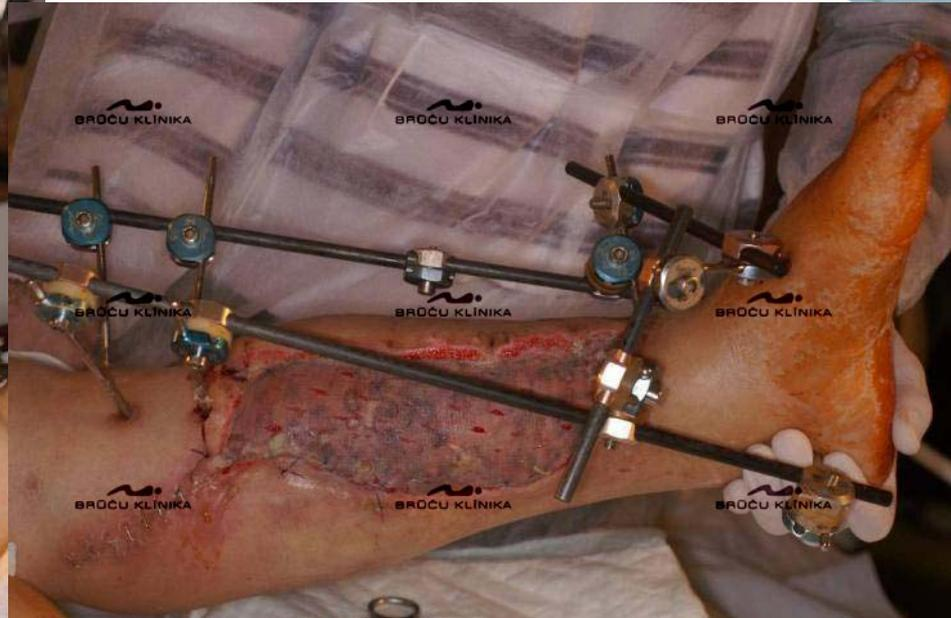

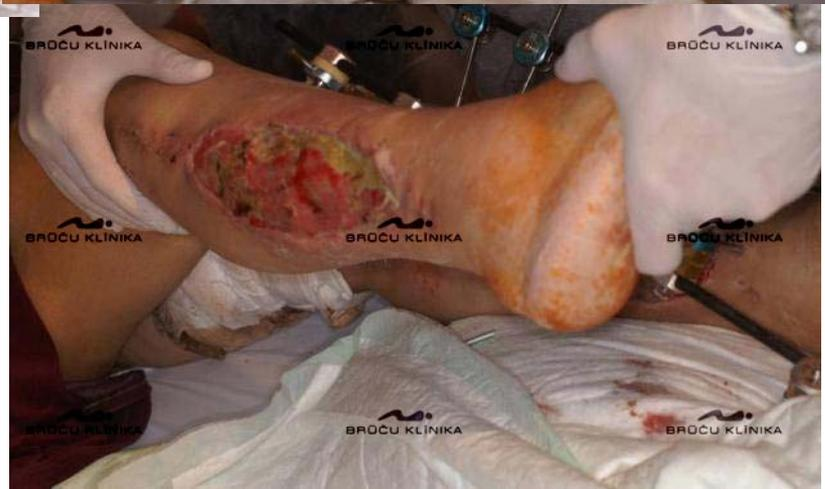

# *Rtg-gr. 1 мес. после операции*



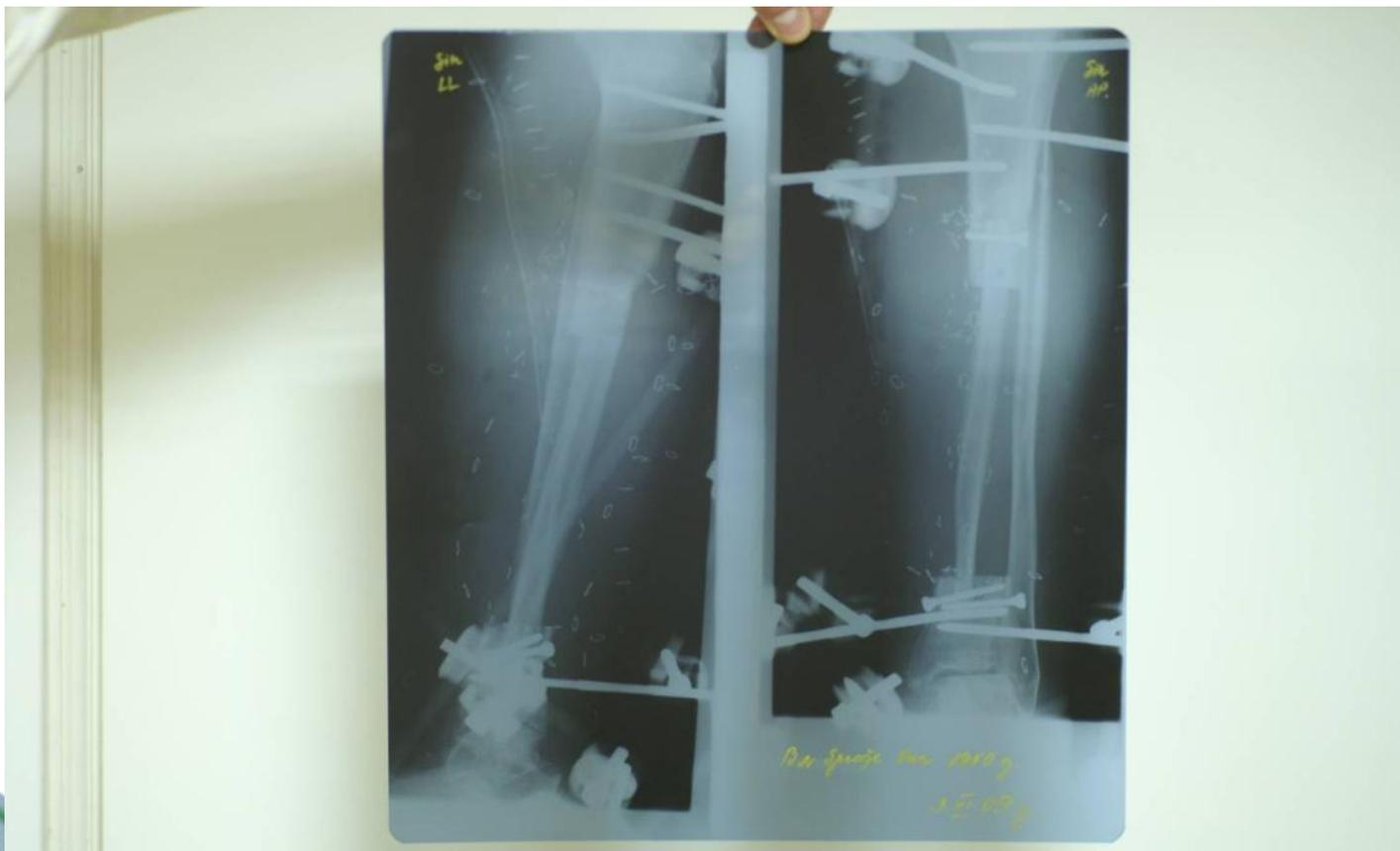

# *Контроль через 4 мес.*



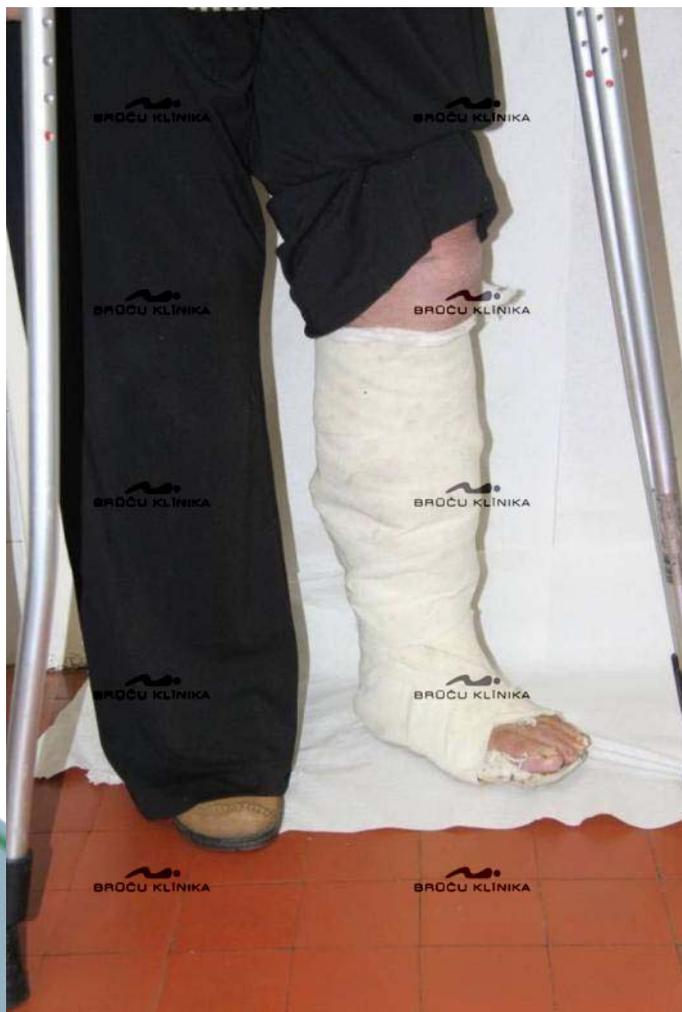

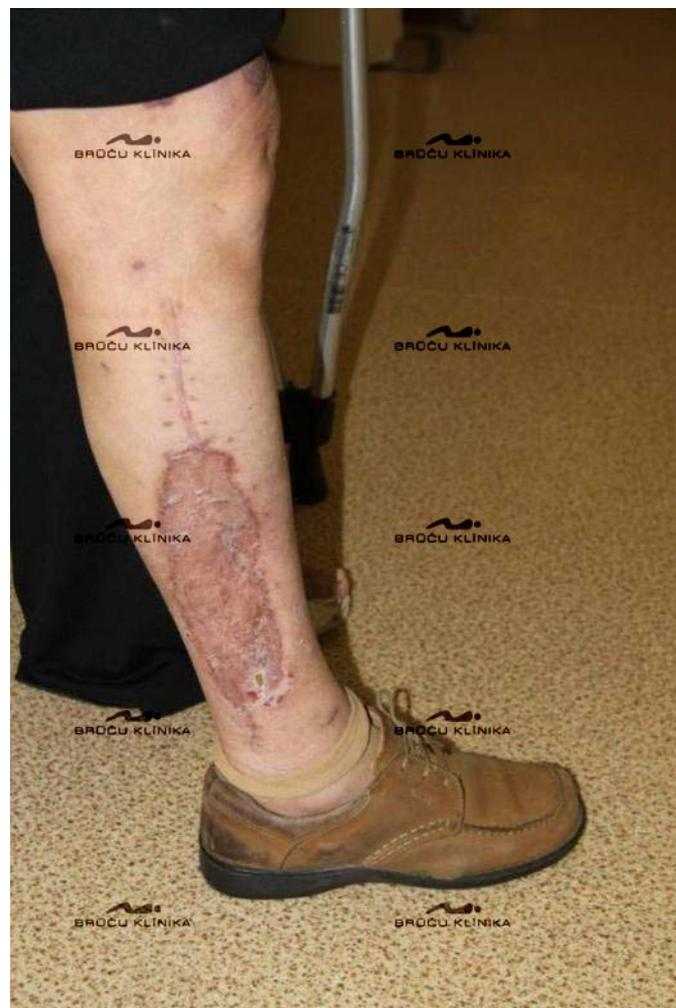

# Rtg 09.06.2010.



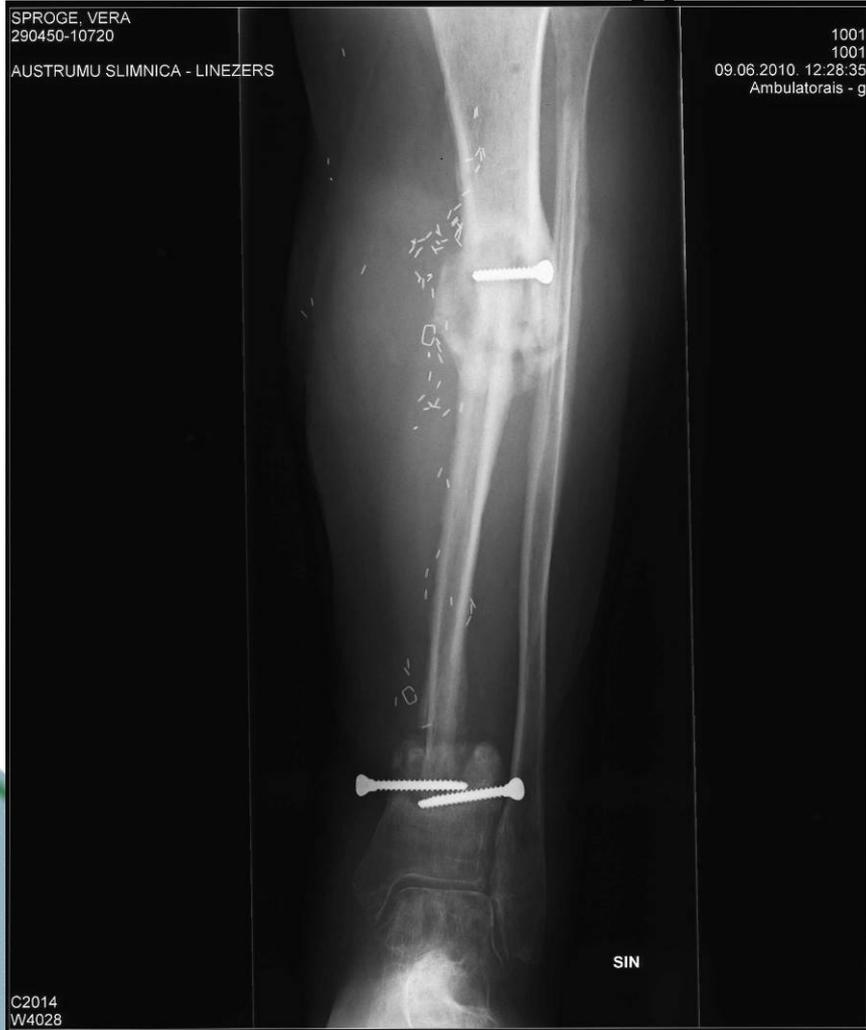

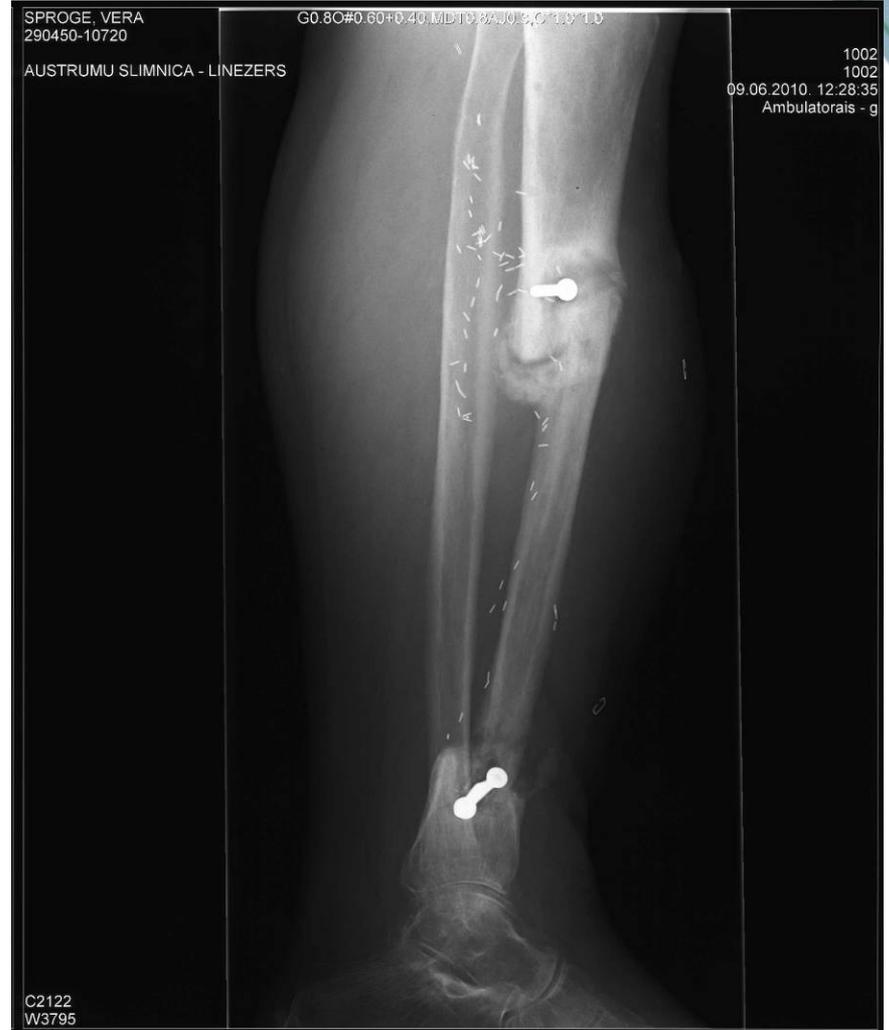

***Спасибо за внимание!***